

VASCULITIS CUTÁNEAS

Es la inflamación de la pared de los vasos de pequeño o mediano calibre, pero donde no hay afectación de órganos internos.

HERIDAS en red

1 MANIFESTACIONES CLÍNICAS

- Petequias.
- Púrpura palpable,
- Ampollas hemorrágicas.
- Úlceras superficiales.
- Urticaria.



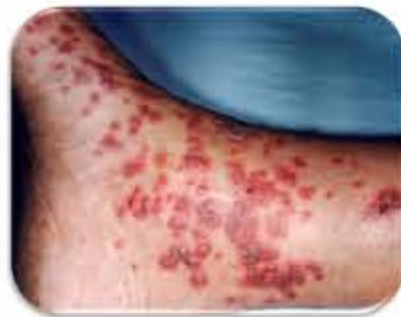

2 ETIOLOGÍA.

- Fármacos.
- Enfermedades sistémicas (autoinmunes, neoplasias, etc).
- Causa idiopática.



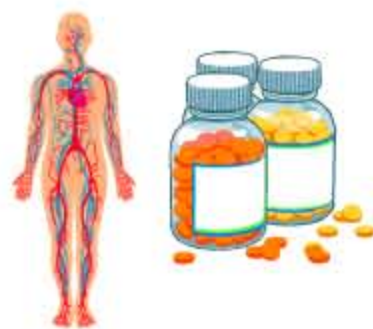

3 DX DIFERENCIAL

- Historia no asociada.
- Localización inusual, tronco o EEII.
- Bordes granulomatosos.
- Lecho necrótico.
- No común el edema, pulsos presentes.
- Afectación sistémica ocasional.
- Dx de exclusión con anamnesis completa.
- Gold standard biopsia con punch 4mm.
- Lesiones confluentes, lívido reticulares, lívido racemosa.



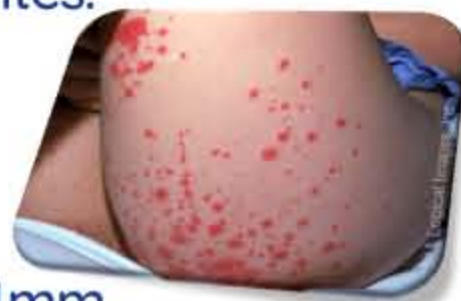

4 TRATAMIENTO

- Elevación de EEII.
- Terapia compresiva.
- Analgesia, antihistamínicos.
- En un 10% de pacientes, la enfermedad se vuelve crónica.

